

... (рис. 12.6). Кроме того, известно, что в 90% слу-



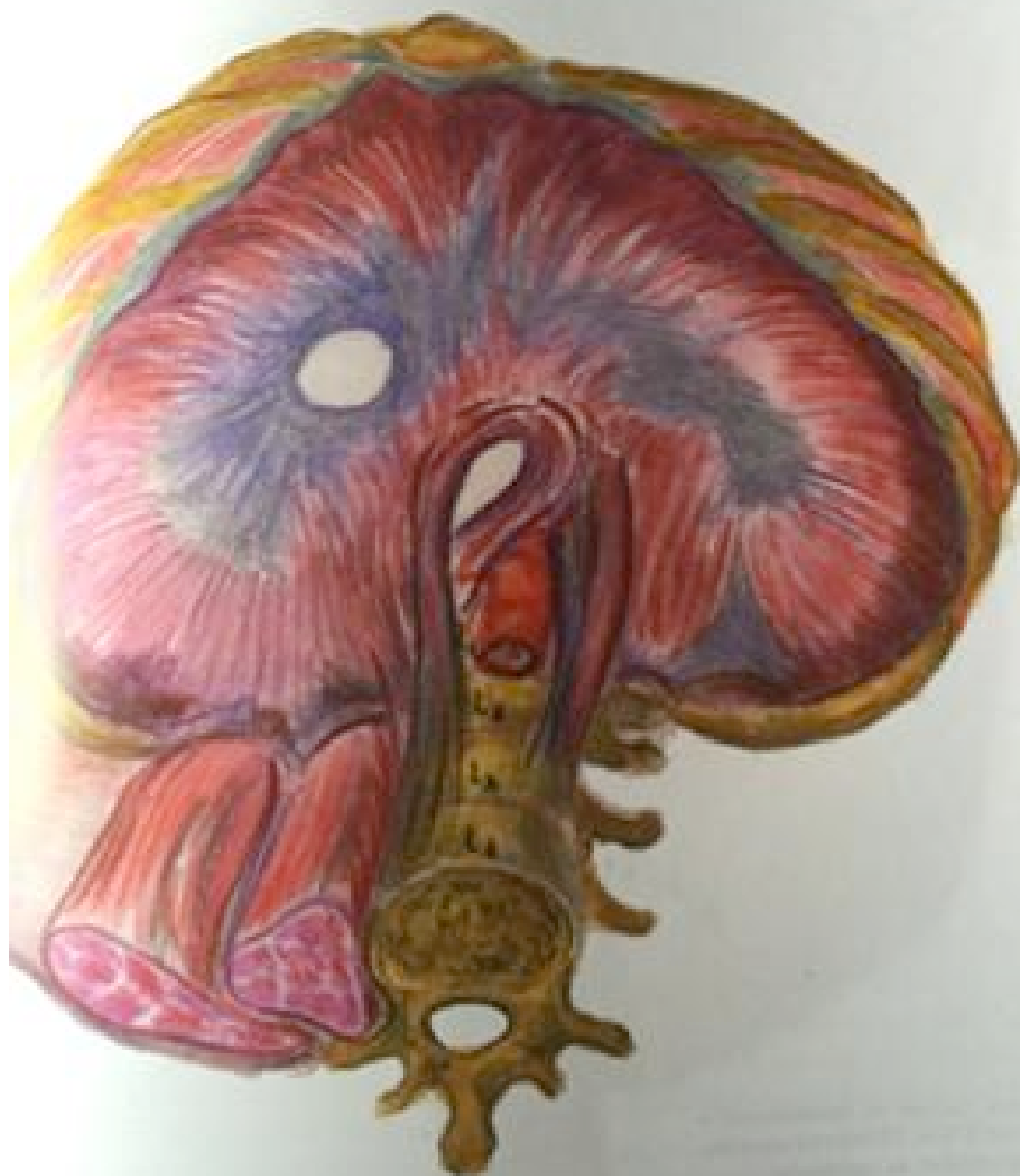

в разрывы швы и соединительные ткани, перерезанные мышцы и подвздошно-брюшную фасцию подшивают к паховой связке. Спаявшимся апоневрозом паховых мышц закрывают пластику (рис. 8.18).

Следует этому методу безректальный канал закрывается с соединением Куперовой связки с подвздошно-брюшной фасцией и паховой связке непрерывными швами. Первый шов идет между Куперовой связкой и подвздошно-брюшной фасцией пахового доступа (рис. 8.19).



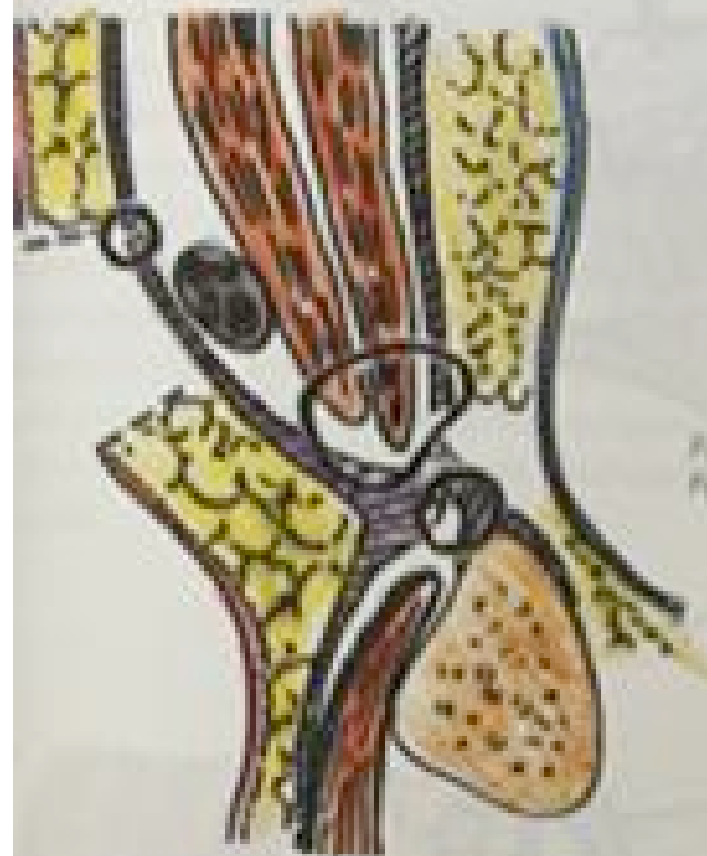

Рис. 8.18. Паховый доступ. Сшивание пластики по Воггел-Гейманнше и соединительных тканей

